

Likdoorn onder de nagel (*Clavus subunguinalis*)

Clavus subunguinalis is een zeer pijnlijke likdoorn onder de nagel, die bijvoorbeeld ontstaat door onjuist schoeisel en/of onjuiste afwikkeling, stand afwijkingen van de voet- of teen en dergelijke. Door de druk op de nagel ontstaat eelt tussen de nagel en nagelbed dat naar binnen groeit en een likdoorn vormt. De gele verkleuring van de nagel geeft de locatie aan, daar waar de nogal los wordt gedrukt van het nagelbed. De likdoorn kan een donkerdere kleur geven. Deze likdoorn kan ook leiden tot een exostosis subunguinalis.



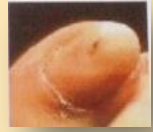

Behandeling

De pedicure kan met een bolkop- of frissuurfrees een opening in de nagelplaat maken en het pitje met de frees of klein mesje verwijderen, of de likdoorn kan middels een chemische pakking worden behandeld. Na behandeling wordt vervolgens wondbehandeling en druk ontlasting toegepast om infectiegevaar te voorkomen.