

Teveel hoornstof onder de nagel (Hyperkeratosis subungualis)

In dit geval is er sprake van eelt onder de nagel, er vormt zich veel hoornstof tussen de nagelplaat en het nagelbed. Dit is vaak een bijkomstigheid bij nagelafwijkingen als een tunnel- of schimmelnagel. De nagel zelf hoeft niet verdikt te zijn.



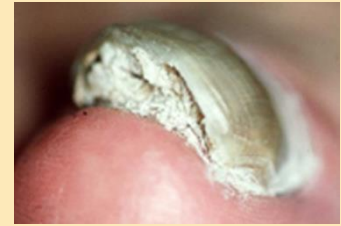

Behandeling

De pedicure kan het hoornstof onder de nagel verwijderen en indien nodig de nagel afvlakken. Tevens zal een schoenadvies gegeven worden om de druk op de nagel te ontlasten.

